

Behandeling van een ulcus lateraal, enkel rechts, met ActiMaris® Forte & ActiMaris® Wondgel.



Sharon de Groot
Wondverpleegkundige
Careyn DWO / NWN

+ Voorgeschiedenis

Patiënt, 80 jaar

Dhr. woont samen met echtgenoot.
In 2017 werd ulcus lateraal rechts enkel geconstateerd, waarvoor dhr. steunkousen draagt.
Diagnose gesteld door een dermatoloog van het Reinier de Graaf gasthuis.

Onderzoek/Beleid: Na het meten van de Enkel Arm Index met een uitslag van 0.9 is er gestart met Urgo K2.
Daarnaast werd de ActiMaris® Forte oplossing ingezet, evenals de ActiMaris® Wondgel, een wondcontactlaag en een absorberend verband. Benen worden ingesmeerd met Cetomacrogol crème.

A: Ulcus Cruris
L: Laterale zijde rechtervoet
T: Okt 2019
I: 6x 3cm
S: Parkinson, eerder doorgemaakt ulcus 2017, CVI, oedeem



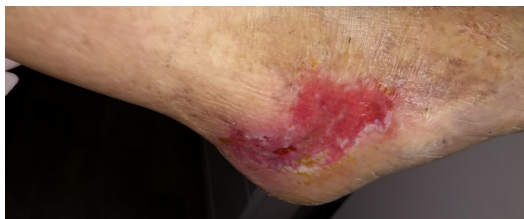

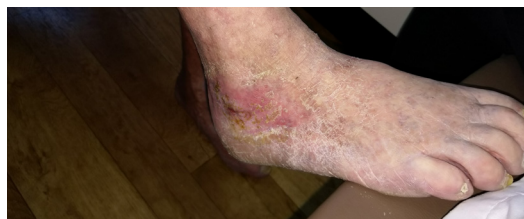

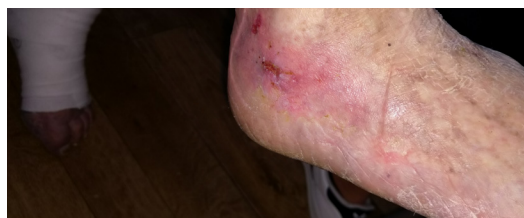

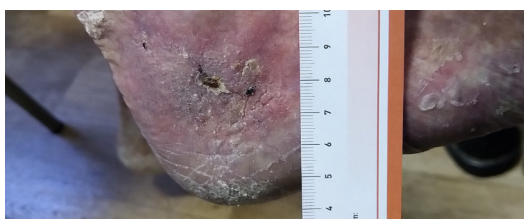

11 Okt 2019: Recidief ulcus rechts. Via Huisarts doorgestuurd naar wondteam.

T 100% rood
I Geen
M Vochtig
E Niet sluitend

25 Okt 2019: Beleid niet veranderd, goede vooruitgang zichtbaar. Roodheid is verminderd.

T 100% rood
I Geen infectie
M Vochtig
E Droog

5 Nov 2019: wondje mooi ingedroogd.

T 100% rood
I Geen infectie
M Droog
E Droog

6 Dec 2019: volledige genezing.

Wond gesloten