

Behandeling van een Ulcus laterale zijde linkervoet met Drawtex®



+ Voorgeschiedenis

Patiënt, 81 jaar

Mevr. is bekend met dermatomyositis, postpoliosyndroom, neuropathie en PAV.
Mevr. draagt orthopedisch schoeisel tijdens de transfers naar het toilet en bed.
Sinds 28-09-2018 is bij mevr. een ulcus aan de laterale zijde van de linker voet geconstateerd.



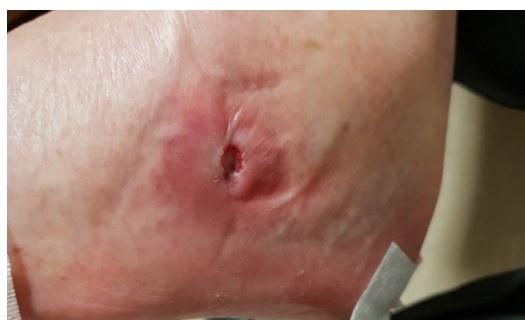

- T** Diepe wond, geen botcontact
- I** Klinische tekenen van infectie aanwezig
- M** Matig exsudaat aanwezig
- E** Iets verheven ondermijnde wondranden, wat oedeem

Op 2-10-2018 gestart met flucloxacilline gedurende 8 dagen, druk ontlastend vilt en Drawtex.



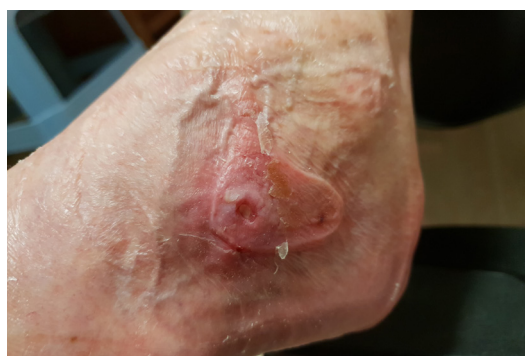

Op 9-10-2018:

- T** Granulerende wond met licht fibrineus beslag
- I** Geen klinische tekenen van infectie aanwezig
- M** Licht exsudaat aanwezig
- E** Iets verheven ondermijnde wondranden



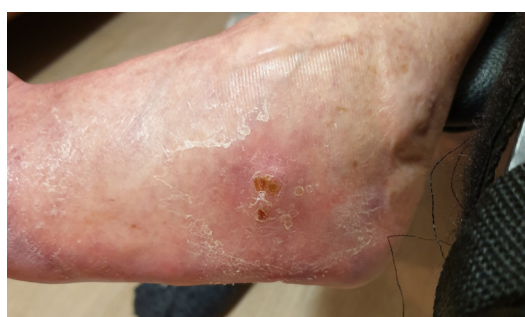

Op 16-10-2018:

- T** Gesloten wond
- I** Geen klinische tekenen van infectie aanwezig
- M** Geen exsudaat aanwezig
- E** Wondranden gesloten