

Behandeling van een oedeemblaar met ActiMaris® Forte en ActiMaris® Wondgel.

BUURTZORG

Angelique van Velzen
Verpleegkundige in de wijk
+ aandachtsvelder wondzorg i.o.
Buurtzorg Heesch



+ Voorgeschiedenis

Patiënt, 78 jaar

Dhr. woont thuis met 2 inwonende zonen. Dhr. is bedlegerig en geheel afhankelijk van zorg i.v.m. ernstige hartfalen en COPD (GOLD IV). In April 2020 kreeg dhr. ernstige toename van (pitting) oedeem in beide onderbenen en voeten. Na de start van compressie therapie d.m.v. zwachtelen is er een oedeemblaar ontstaan op de linker wreef.

De oedeemblaar is door de huisarts gedraineerd. De blaar wordt dagelijks gereinigd met gazen doordrenkt in ActiMaris® Forte oplossing voor wondirrigatie. Daarna wordt ActiMaris® Wondgel op de wond aangebracht. De wond wordt beschermd met een wondcontactlaag en afgedekt met een absorberend verband welke weer gefixeerd wordt doormiddel van een zwachtel. De compressie therapie door middel van zwachtelen wordt doorgezet.



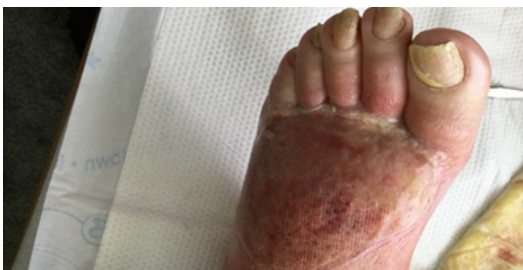

3 Mei 2020

- T** 80% geel (fibrineus weefsel), 20% rood
- I** Ja
- M** Nat
- E** Bovenzijde nat/verweekt, onderzijde droog



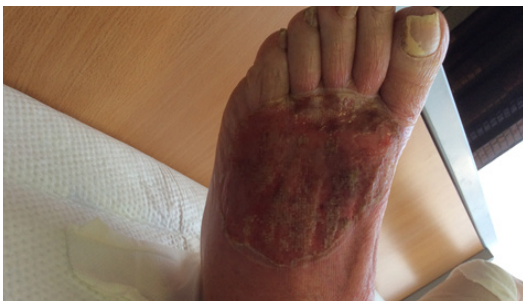

5 Mei 2020

- T** 40% geel (fibrineus weefsel), 60% rood
- I** Ja
- M** Nat
- E** Bovenzijde nat/verweekt, onderzijde droog



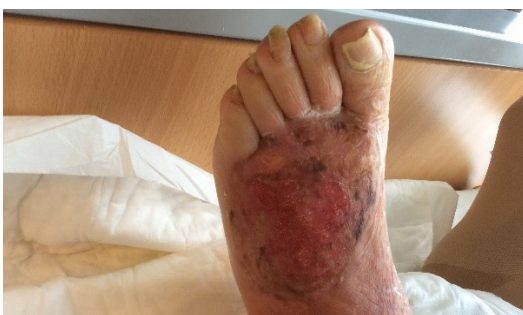

12 Mei 2020

- T** 100% rood
- I** Nee
- M** Droog, korstvorming
- E** Droog

Nb; stop ActiMaris® spoelvloeistof, droge huid insmeren met cmg crème.

20 Mei 2020 volledige genezing

