

# Behandeling necrotische plek hallux rechts met Drawtex®.



## + Voorgeschiedenis

Patiënt, 75 jaar

Dhr. is bekend met PAV en nierceltumoren met metastasen.  
Dhr. is preterminaal.  
Sinds 15-12-2018 heeft dhr. een necrotische plek hallux rechts.



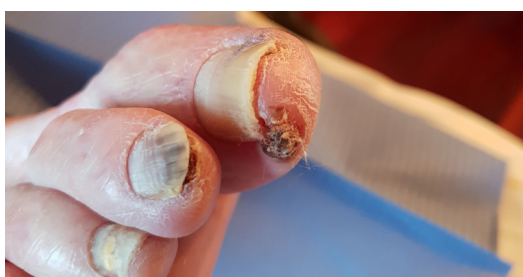

- T** Droge necrose met daaronder pus
- I** Klinische tekenen van infectie aanwezig
- M** Pus aanwezig
- E** Wondranden met ondermijning

Op 21-12-2018 necrose en pus verwijderd en gestart met amoxicilline gedurende 8 dagen en Drawtex.



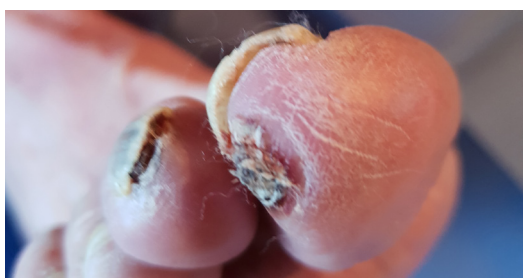

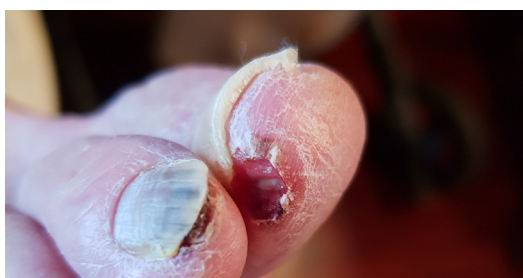

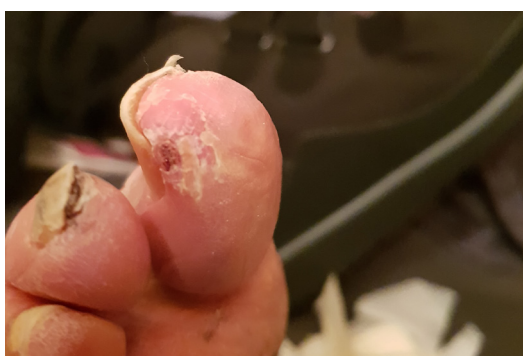

Op 7-1-2019:

- T** Gesloten wond
- I** Geen klinische tekenen van infectie aanwezig
- M** Geen exsudaat aanwezig
- E** Wondranden gesloten