

# Behandeling van een (recidief) decubitus wond cat II aan mediale zijde linker hiel (Exsudaat management dmv Drawtex).

## + Voorgeschiedenis

Patiënt, 92 jaar

Mw (92 jaar) heeft een recidief decubitus wond categorie II aan de mediale zijde van de linker hiel. Mw heeft een zeer belastende voorgeschiedenis (cardiaal belast). Mogelijk is de wond ontstaan door wrijfkrachten van het schoeisel. Bij het eerste wondassessment was er een deels open blaardak aanwezig met purulent exsudaat onder een deels nog gesloten blaardak. Blaardak werd verwijderd, waarna er gestart werd met Drawtex ivm exsudaat management.



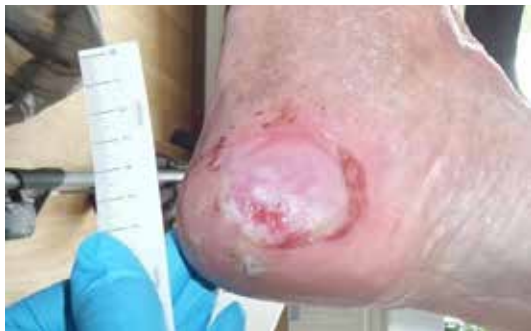

20-06-2016 start met drawtex ivm exsudaat management

- T** Gemacereerd wondbed met granulatie
- I** Geen klinische tekenen van infectie aanwezig
- M** Matig exsudaat aanwezig
- E** Glad, normaal



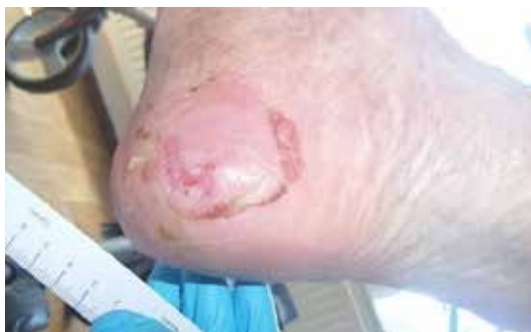

22-06-2016

- T** Epitheel aanwezig; geen tekenen van maceratie aanwezig, deels nog open defect met granulatieweefsel
- I** Geen klinische tekenen van infectie aanwezig
- M** Weinig exsudaat
- E** Gladde wondranden



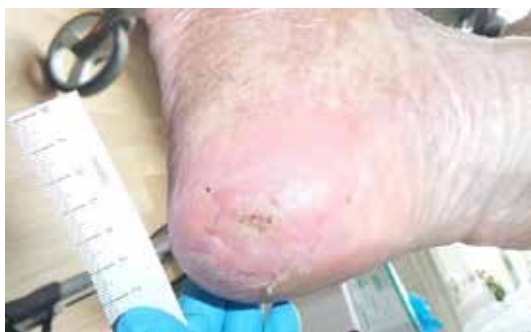

25-06-2016

- T** Volledig gesloten wond
- I** Geen klinische tekenen van infectie aanwezig
- M** Geen exsudaat
- E** Wondranden gesloten