

# Behandeling van een lap- verwonding arm met Drawtex®.

## + Voorgeschiedenis

Patiënt, 88 jaar

Mevr. is op 01-11-2019 's avonds in huis uit de rolstoel gevallen en heeft enige tijd klem gezeten met haar linker arm. Mevr. heeft zelf de arm kunnen bevrijden maar kreeg daarbij een lapverwonding en subcutane hematomen. Mevr is 's Avonds naar de SEH gegaan hier hebben ze de volgende zorg verricht: de lap is gedeeltelijk teruggelegd, gelijmd, gehecht, en verbonden met zalf. Na 2 dagen is mevr. op controle gegaan bij de PCH hier werd besproken dat er geen operatieve mogelijkheden zijn om te wondgenezing te bespoedigen mevr. werd doorverwezen naar DVK. De inschatting is dat het +/- 6 maanden gaat duren voordat de wond volledig genezen is.



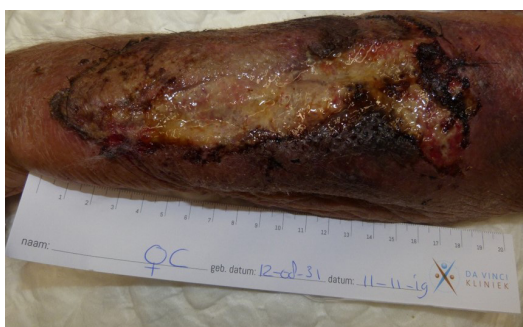

Gestart op 11-11-2019 met necrotectomie  
Gestart op 15-11-2019 met Drawtex (siliconengas eronder)

- T** Necrotiserende wondranden met grotendeels fibrineus beslag, doorschemerende spier. 25% zwarte necrose 75% geel
- I** Klinische tekenen van infectie aanwezig
- M** Nat
- E** Necrotische wondranden



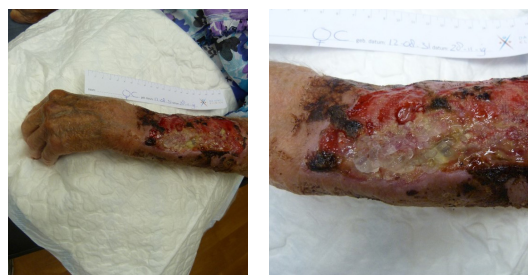

28-11-2019  
13 dagen met Drawtex (siliconengas ernaast)

- T** 40% granulatieweefsel 15% necrose zwart en 45% geel
- I** Infectie aanwezig
- M** Nat
- E** Deels normaal deels necrose



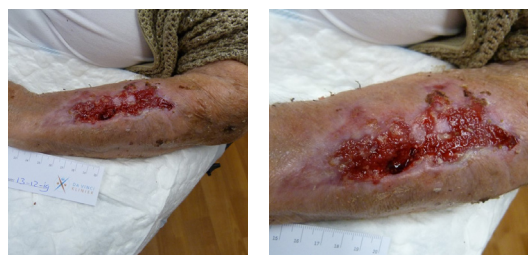

13-12-2019

- T** 95% rood granulatie weefsel 5% geel
- I** Geen infectie
- M** Vochtig
- E** Epithelialiserend